



J. GIRON

Femme de 75 ans

**Bilan scanographique réalisé dans le cadre d'un
accident de la voie publique**



TOE
30-MAR-1925
29-APR-2000
11:06:57.67
TP 123.0

SPI 3

SOMATOM PLUS 4
VB40E
H-SP-CR

L/U	-1024/	3071
Mean 1		42.1
SD 1		8.8
Area 1		0.67
Mean 2		-19.0
SD 2		8.3
Area 2		0.23

R



MF 1.60

kV 120
mA 240
TI 0.75
GT 0.0
SL 8.0/12.0

10
C
H

L = 101 W = 202







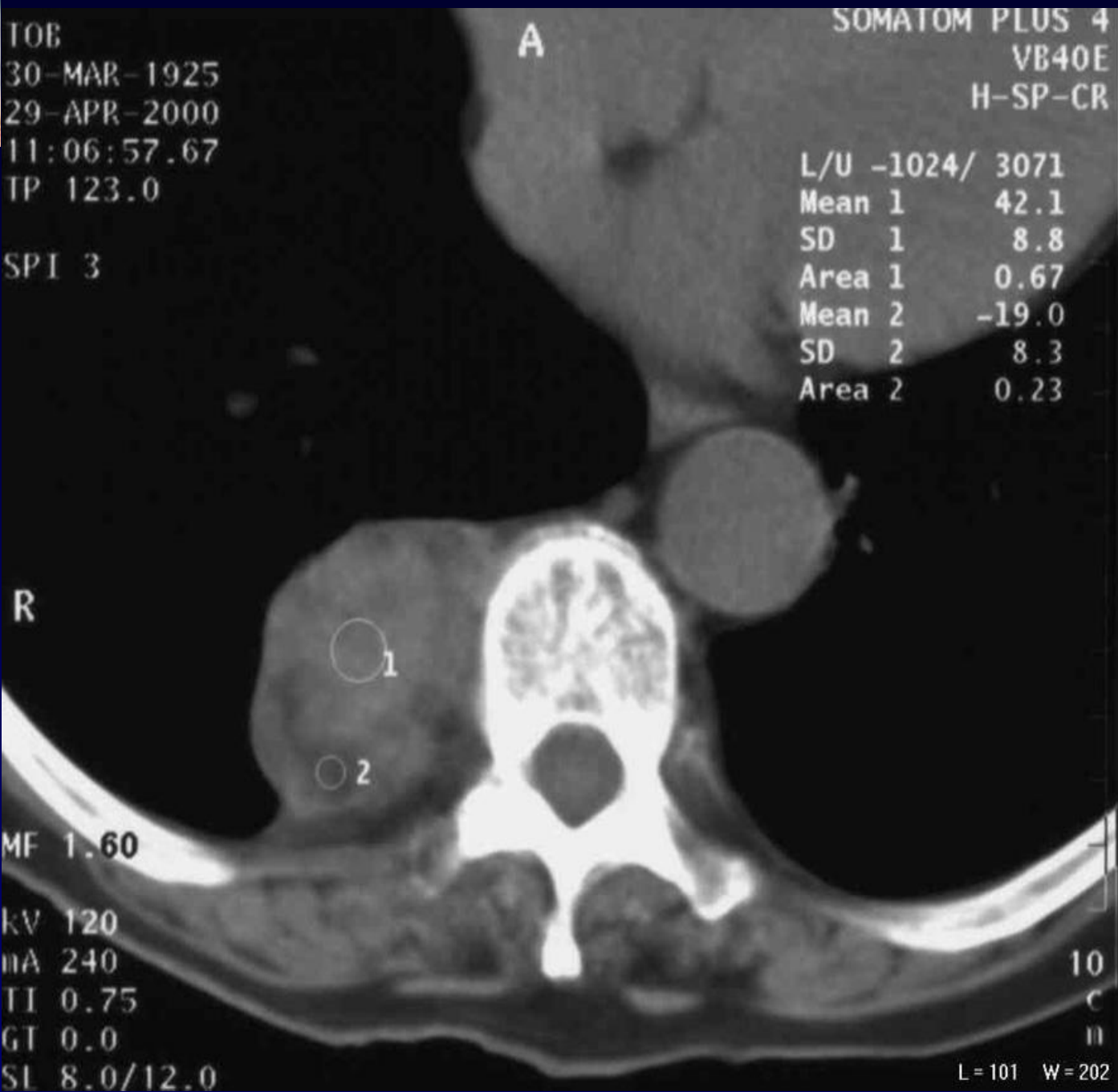

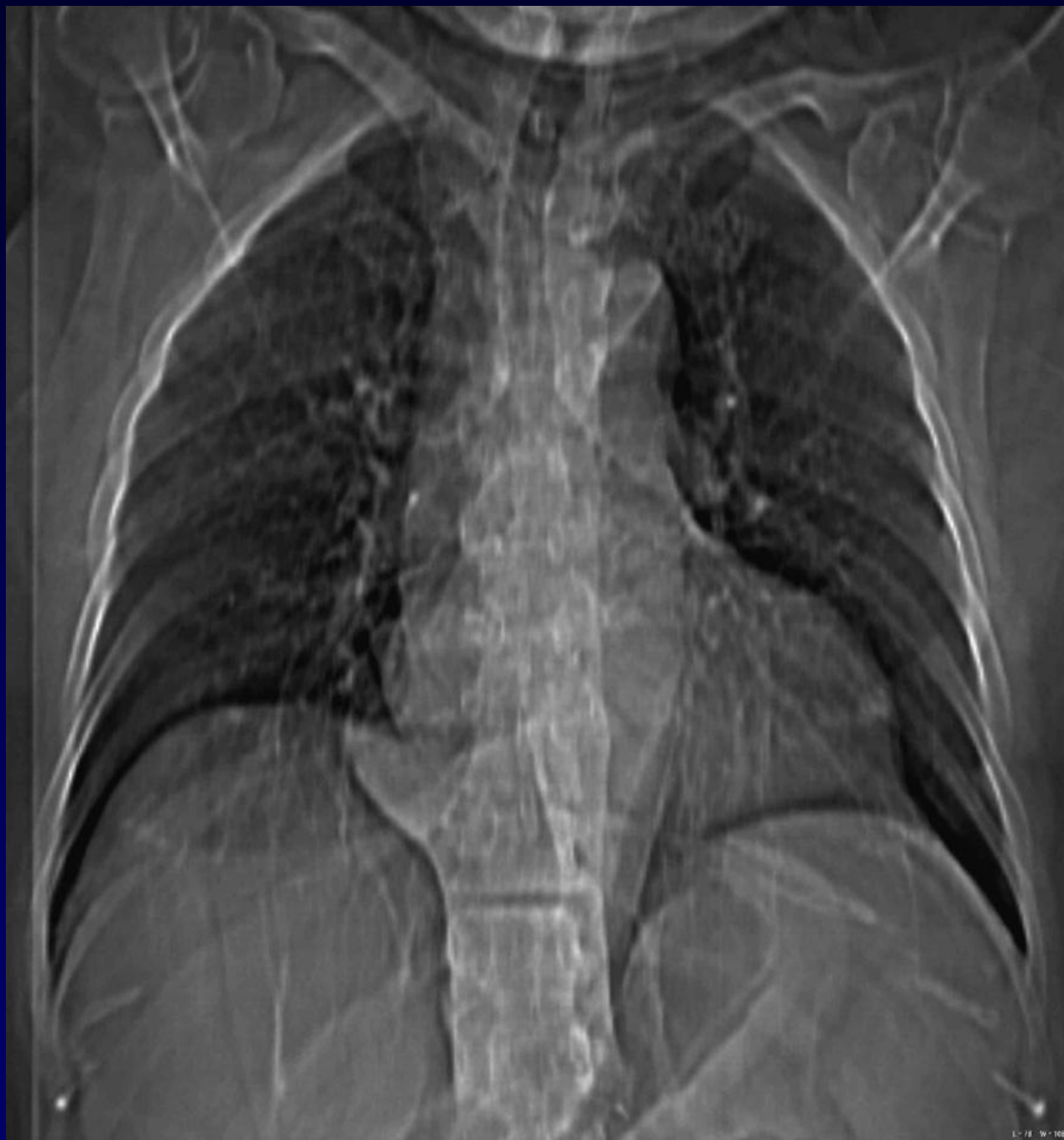

Diagnostic ?



HEMATOPOIESE EXTRA-MEDULLAIRE

**Noter la double composante tissulaire avec présence de formation de type
graisseux**

**Antécédents importants: patiente suivie pour une maladie de
MINKOWSKI-CHAUFFARD**